



Patientin:
Ästhetische Versorgung
von Zapfenzahn 12
und 22



Behandler:
Dr. Michael Fischer
Hohe Straße 9/1
72793 Pfullingen
E-Mail: info@
drmichaelfischer.de

**Zahntechnische
Ausführung:**
ZTM Benjamin Votteler
Dentaltechnik Votteler
GmbH & Co. KG
Arbach ob der Straße 10
72793 Pfullingen
E-Mail: benni@votteler.eu





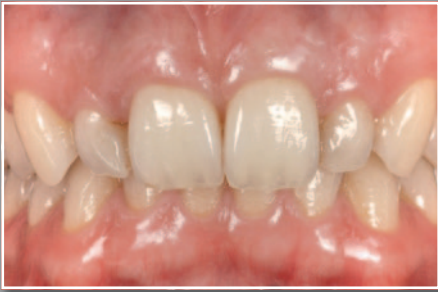

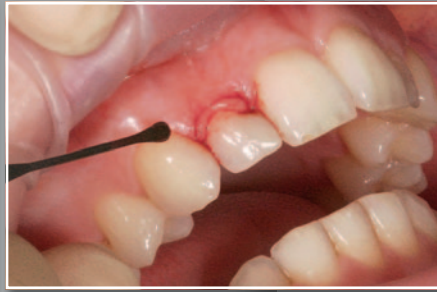

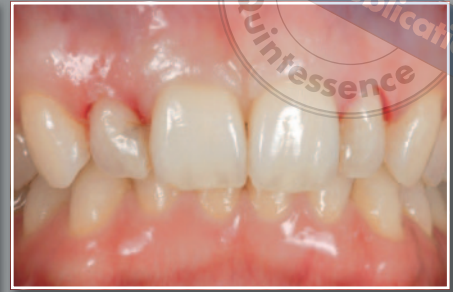

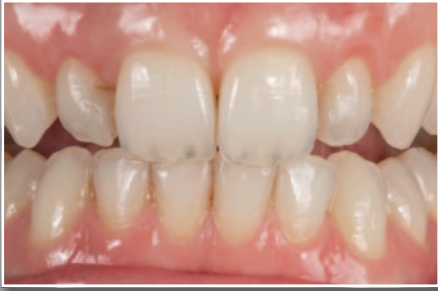

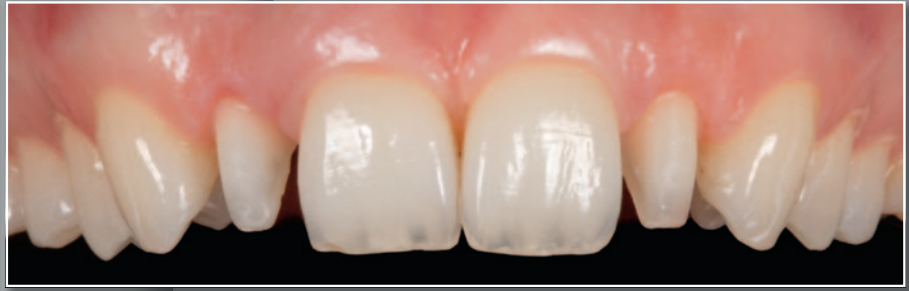

Ausgangssituation: Bei der 30-jährigen Patientin waren vor zehn Jahren Zapfenzähne in regio 12, 22 mit Komposit chairside alio loco verbreitert worden. Diese sollten nun dauerhaft und ästhetisch versorgt werden.

Lösung: Eine Verbesserung des Längen-/Breitenverhältnisses der Zähne 12 und 22 wurde durch eine minimalinvasive chirurgische Kronenverlängerung erreicht (zahnmedizinisches Vorgehen hierzu siehe QR-Code auf der Vorderseite). Nach viermonatiger Retentionsphase wurde eine Veneerpräparation durchgeführt. Die Lithiumdisilikatgerüste wurden im Heißpressverfahren hergestellt und mit IPS e.max Ceram verblendet. Verklebt wurde rein lichtsichtend mit Variolink Veneer und dem Haftverbundsystem Syntac Classic/Monobond Plus (alles Ivoclar Vivadent, Ellwangen).

